

症例③：7才女。右第5趾。



2016年12月3日 初診。

ダクトテープを貼り続けたのみ。その後2017年1月23日に「ポロッと芯が落ちた」。1月27日再診時、痕跡程度しか認めなかったため一旦終了とした。



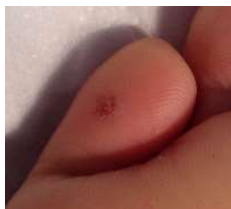

2017年3月10日 再発を認めた。

ダクトテープを貼って、1週間おきに来院してもらい、その度に切除。



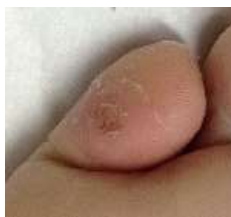

2017年4月21日 硬くてほとんど削れず、スピール膏に変更。



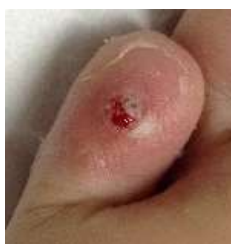

2017年4月26日 軟らかくなった時点で切除。

少し出血したので、この日はヘモスタッドをあてて帰宅。

翌日スピール膏に張り替えるように指示。



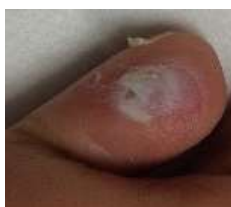

2017年5月3日 切除。この後再びダクトテープに変更。



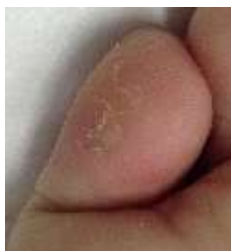

2017年5月23日

「痕跡程度」に見えたが、前回再発したのを反省して、さらに2週間ダクトテープを貼付。



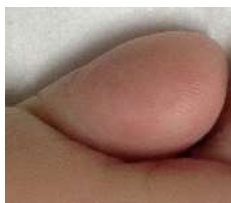

2017年6月7日 完全治癒。

2018年8月29日 別件で受診したが、再発を認めていない。