

症例②：8才男。右膝。ダクトテープだけで治療。



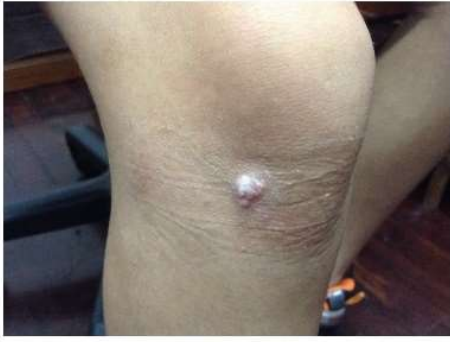

2017年6月9日当院初診時

(2016年9月に発生し、日本の皮膚科で6ヶ月間10数回にわたり、液体窒素による治療を受けたが改善しなかった。その後カンボジアに来た。)



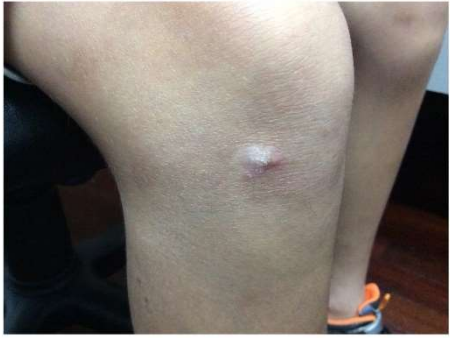

2017年6月23日

縮小した。



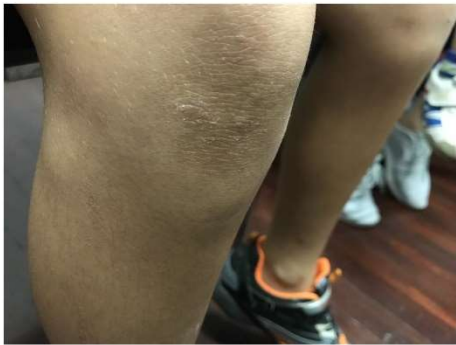

2017年8月18日

完全消失。

この2週間前に疣贅は消失したと思ったので、それ以来貼っていなかった。

2018年3月28日別件で受診したが、再発を認めない。