

症例①：左第1指



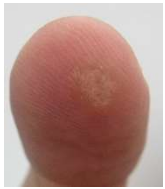

2015年11月6日 治療前



アサヒペンのパワーテープ（ダクトテープ）を準備



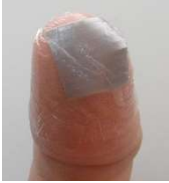

2015年12月4日 ダクトテープを貼り、その上からドレッシングテープでカバー



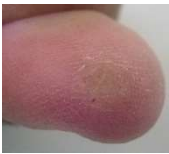

2015年12月31日 縮小した



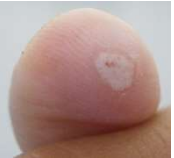

2016年1月11日 ふやけてきた



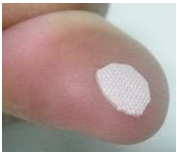

2016年1月16日 除去しきれない部分にスピール膏を貼る



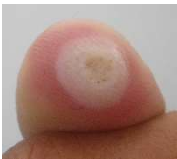

2016年1月19日 切除前



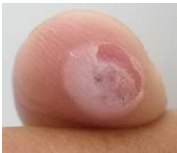

2016年1月19日 切除後 この後もダクトテープを数日貼った。



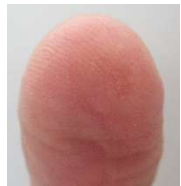

2016年2月9日 完全治癒



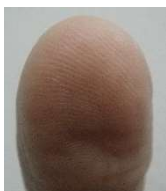

2018年8月31日 再発なし